Cortes ultrassonográficos no plano axial da veia jugular interna direita em repouso e durante realização da manobra de Valsalva, evidenciando importante ectasia da veia jugular interna durante o esforço.



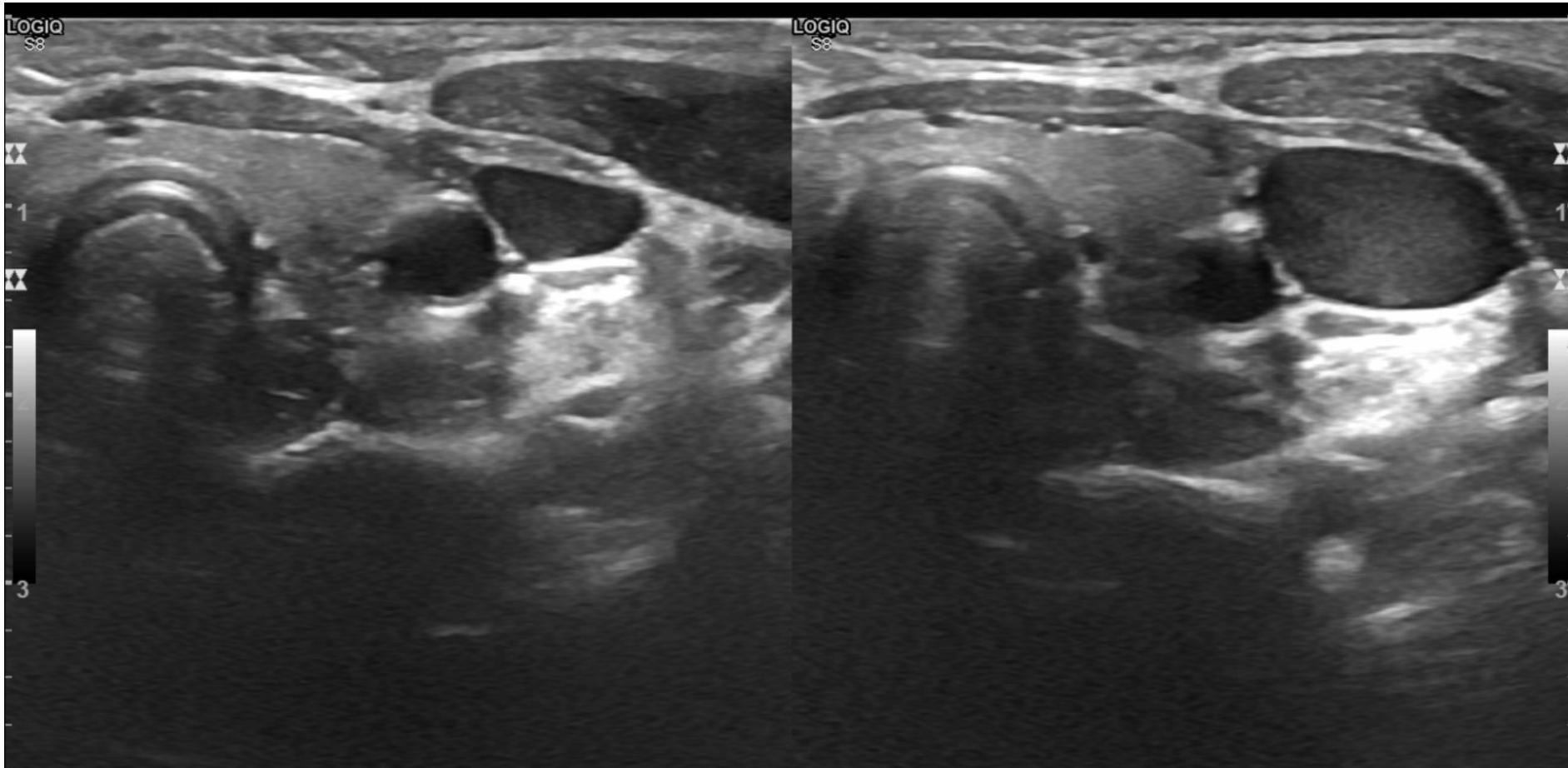

Cortes ultrassonográficos no plano axial da veia jugular interna esquerdo em repouso e durante realização da manobra de Valsalva, contrastando com o achado assinalado em região contra-lateral.



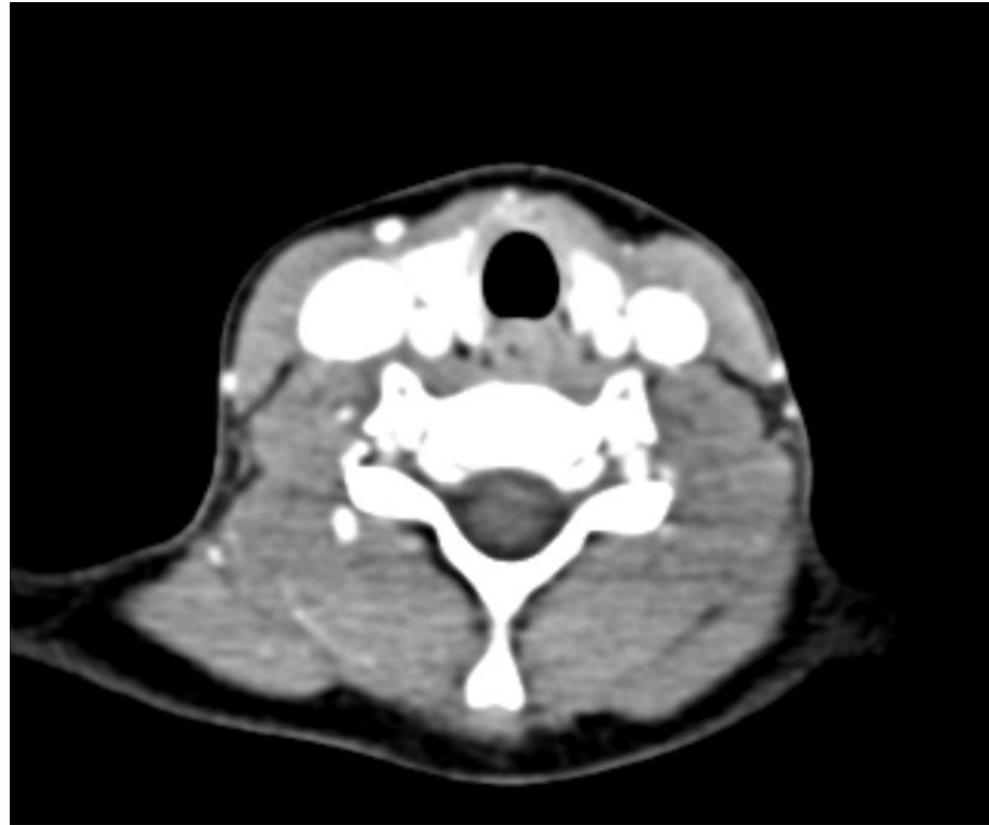

Tomografia computadorizada com contraste evidenciando ausência de alterações significativas entre as veias jugulares em repouso, bem como ausência de malformações ou outra repercussões vasculares relacionadas ao quadro.