

Disrafismos espinhais complexos: ensaio iconográfico e revisão de literatura.

Complex spinal dysraphisms: iconographic essay and literature review.

DIASTEMATOMIELIA TIPO I COM LIPOMAS INTRADURAIS

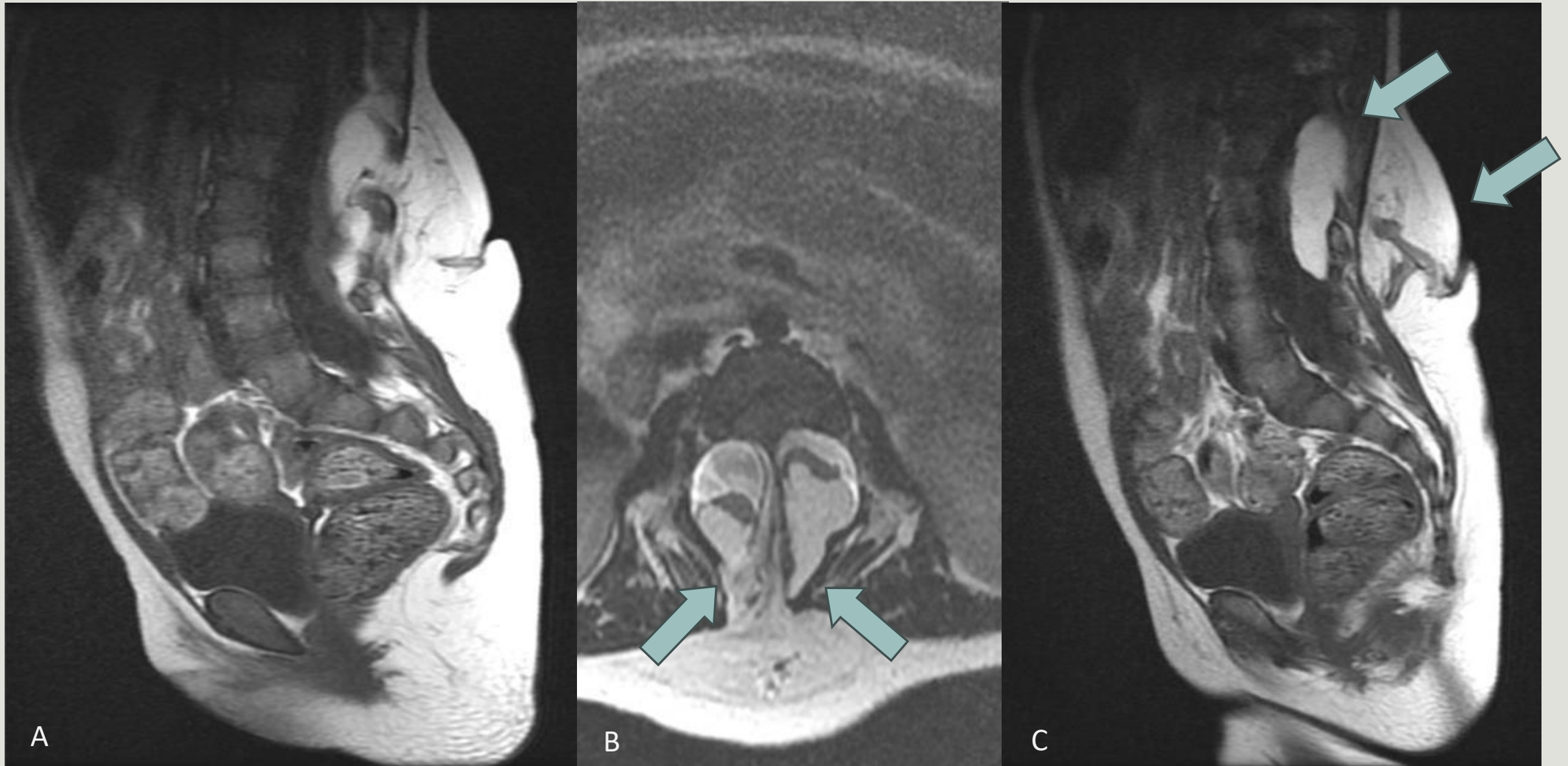

Figura 1: RM da coluna lombossacra nas incidências sagital (A) e (C) e axial (B) nas ponderações T2 (B) e (C) e T1 (A).

SÍNDROME DA REGRESSÃO CAUDAL DO TIPO II

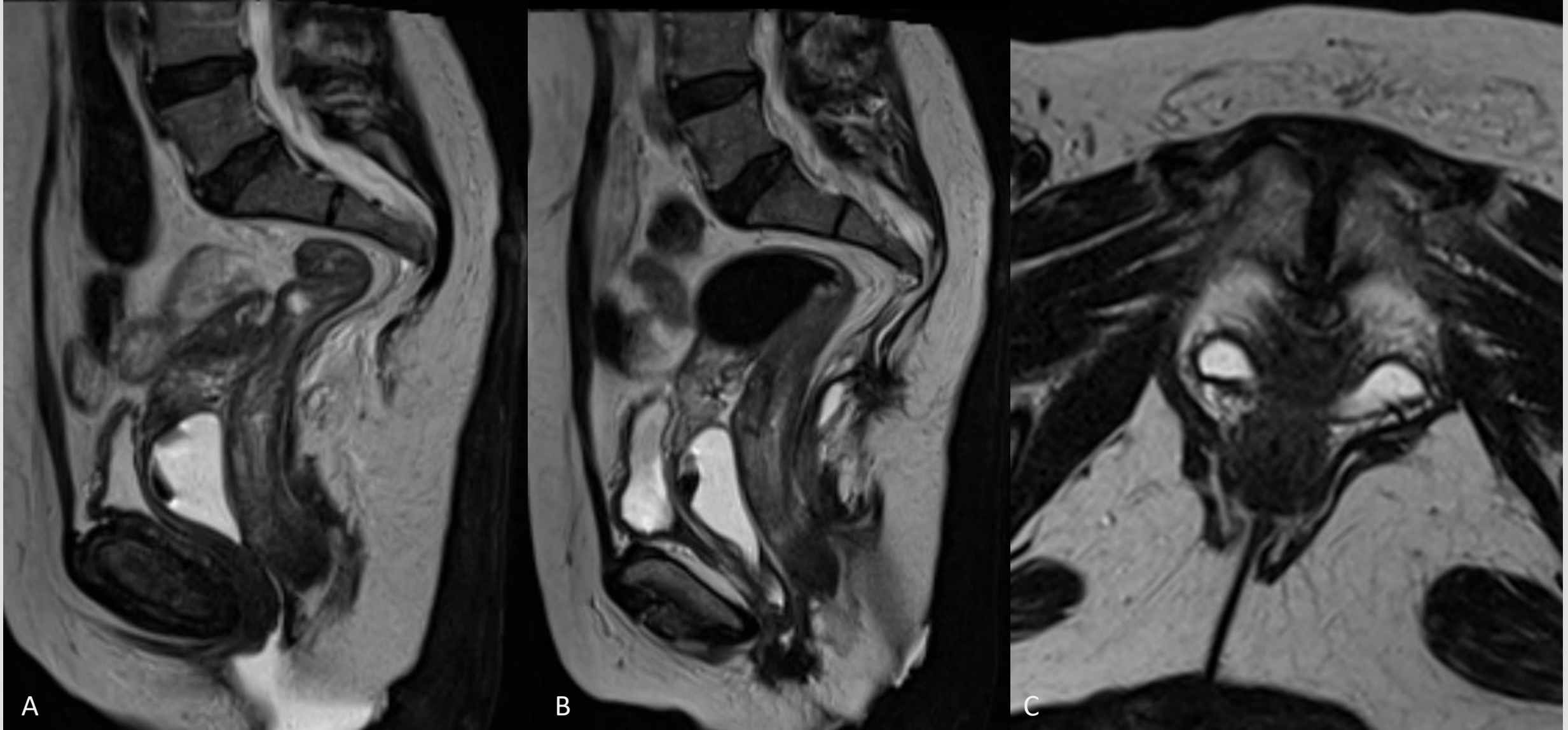

Figura 2: RM de abdome superior e pelve nas incidências sagital (A) e (B) e axial (C) nas ponderações T2 (A) e (C) e T2 pós-contraste (B).

TRATO SINUSAL DÉRMICO

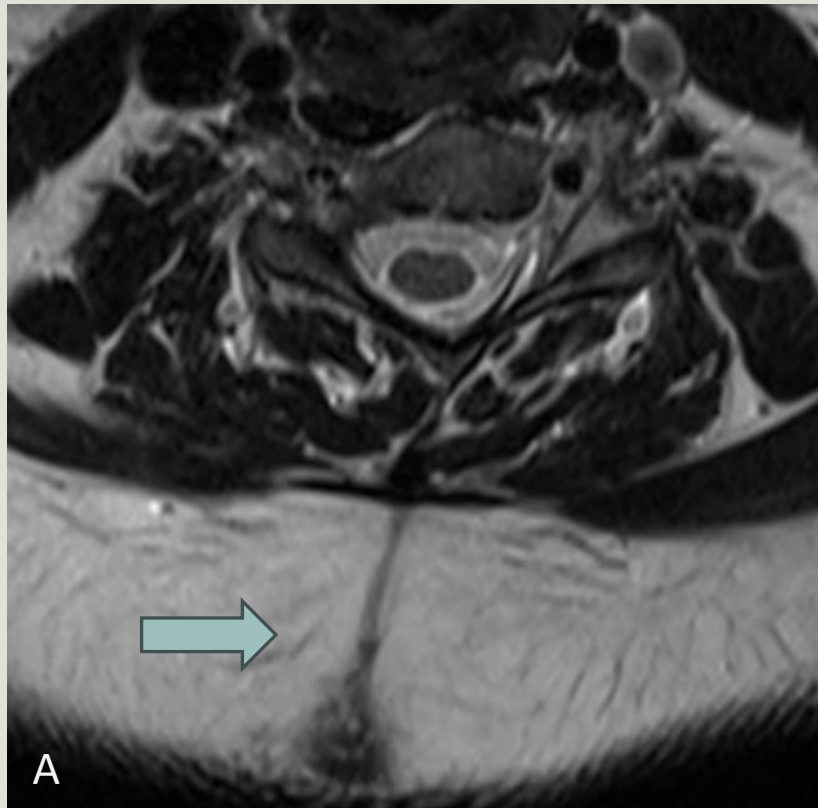

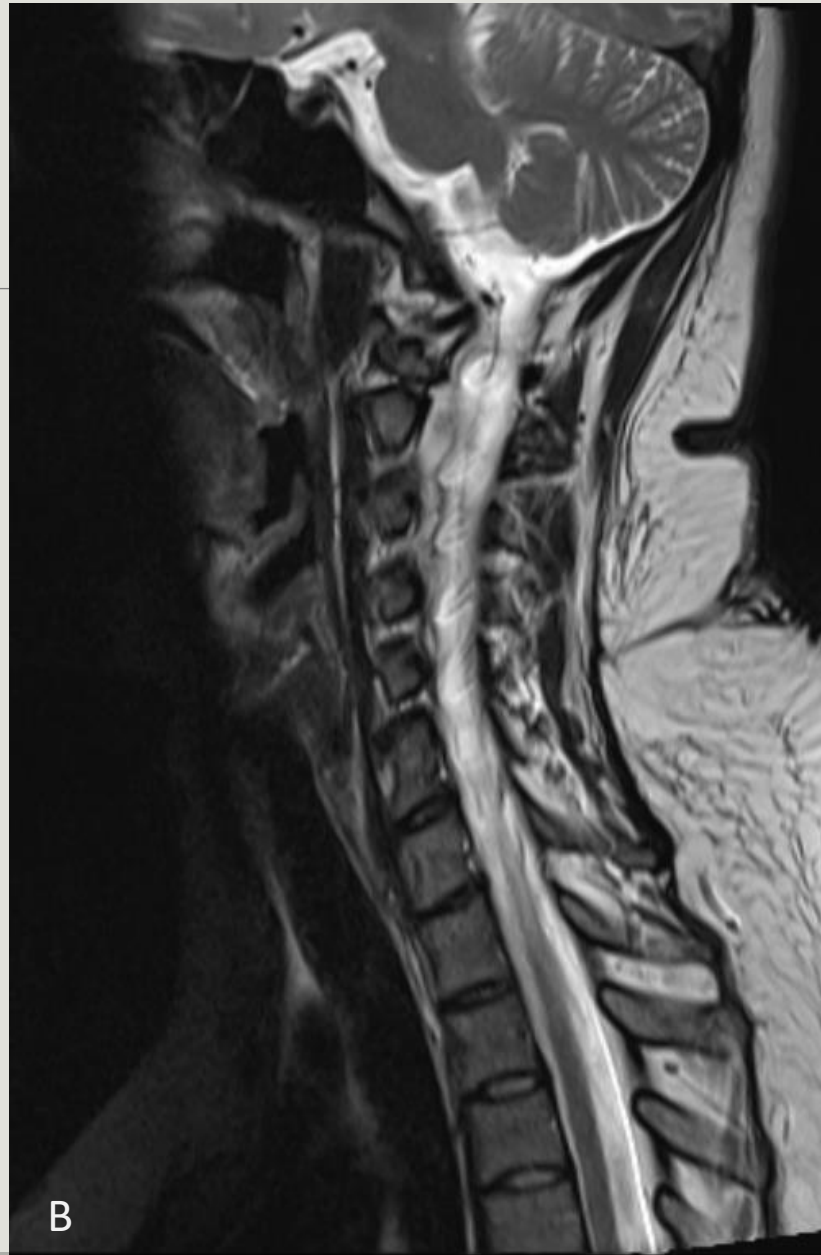

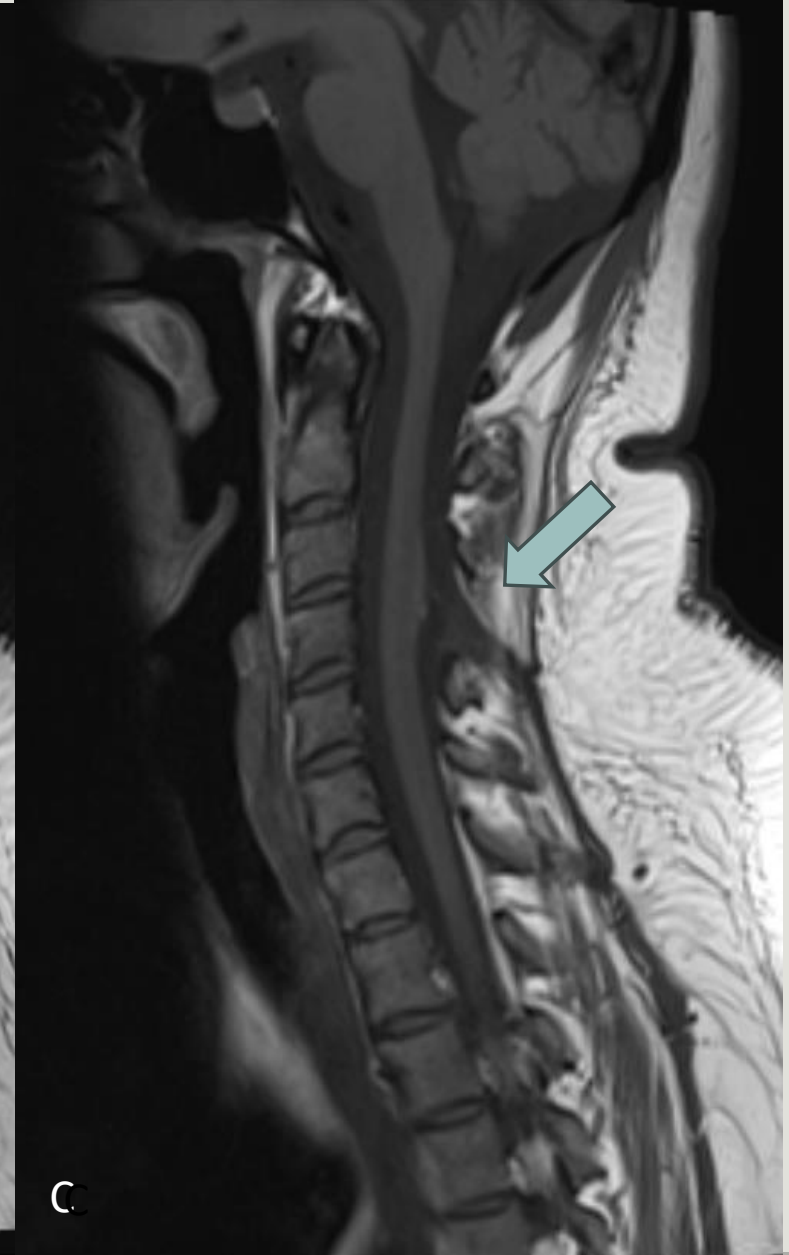

Figura 3: RM da coluna cervical nas incidências axial (A) e sagital (B) e (C) em T2 (A) e (B) e T1 (C)

MIELOCISTOCELE TERMINAL

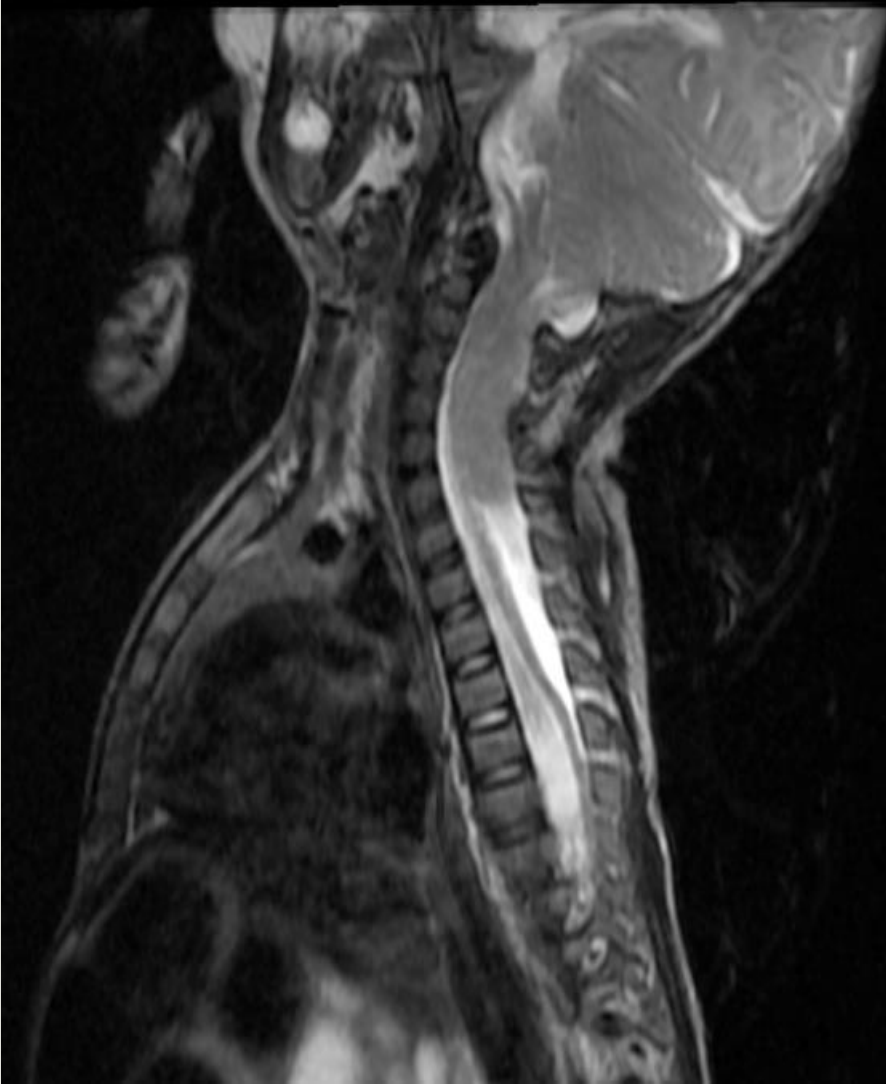

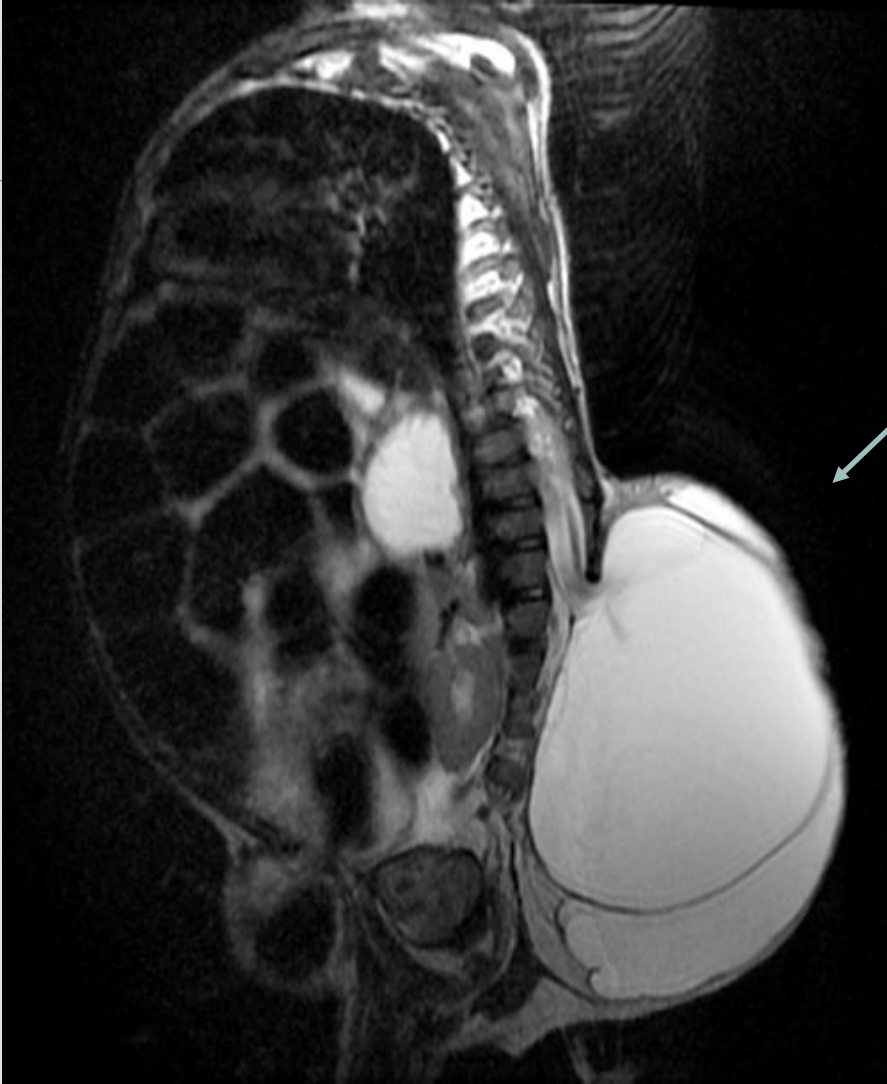

Figura 4: RM da coluna cervical e lombar no corte sagital na ponderação T2.