FIGURAS



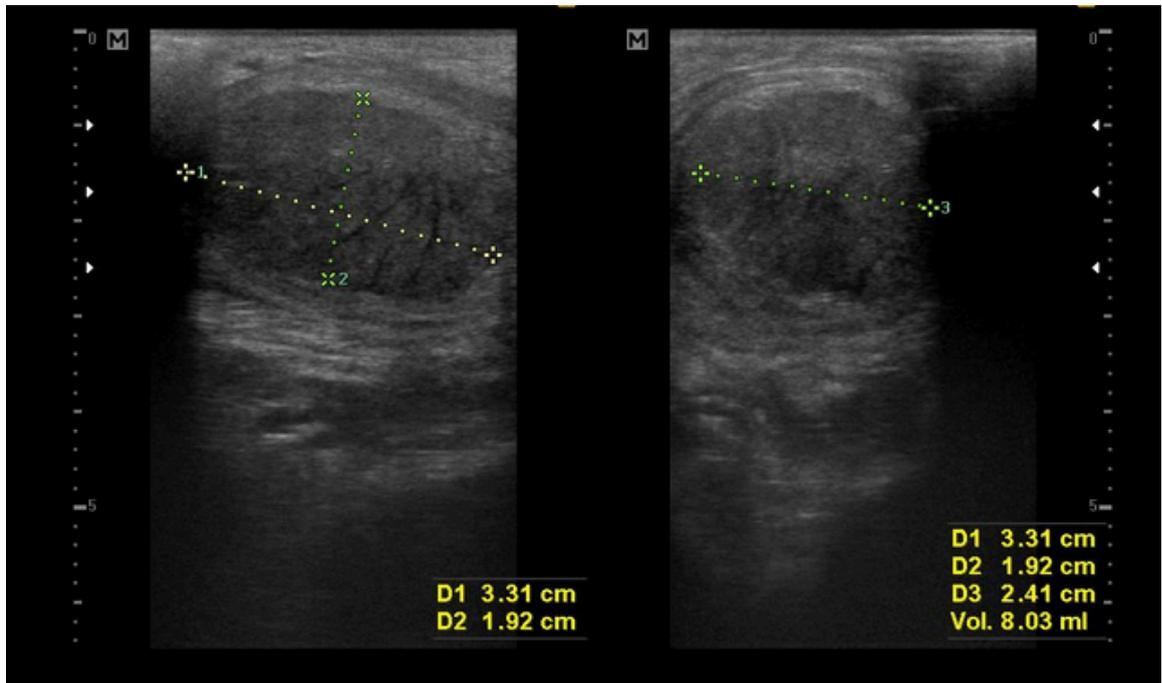

TESTÍCULO CRIPTORQUÍDICO EM CANAL INGUINAL DIREITO



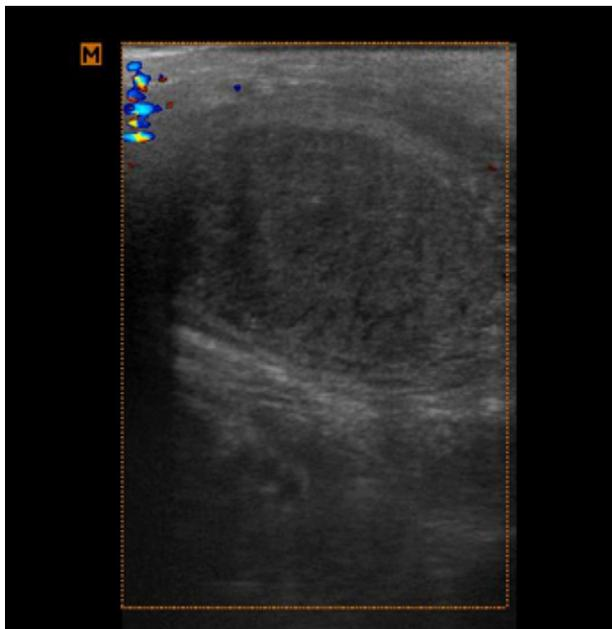

TESTÍCULO CRIPTORQUÍDICO EM CANAL INGUINAL DIREITO, SEM FLUXO AO ESTUDO DOPPLER



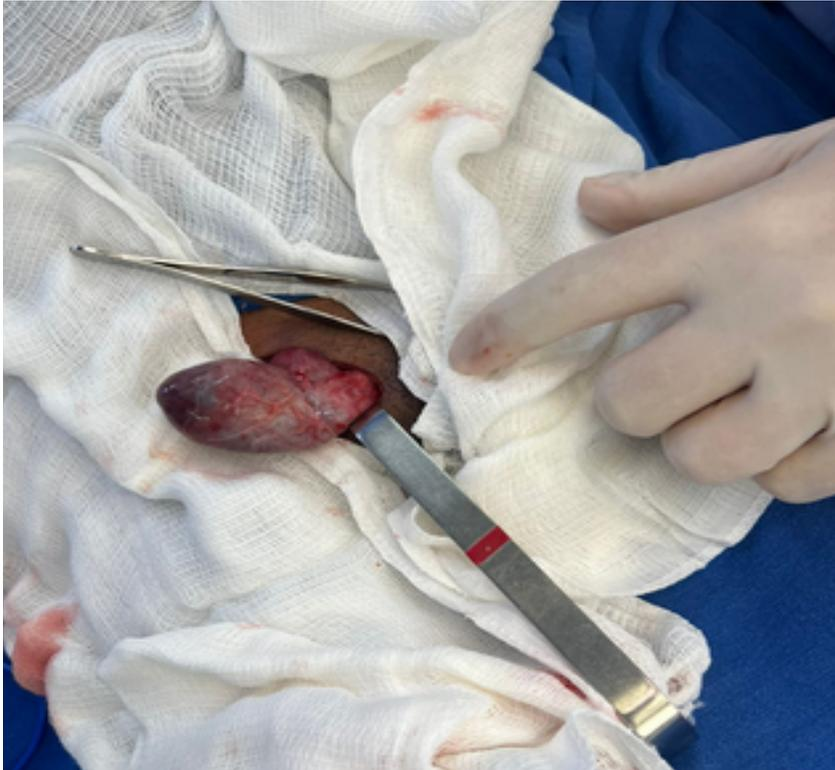

EXPLORAÇÃO CIRÚRGICA DE REGIÃO INGUINAL DIREITA



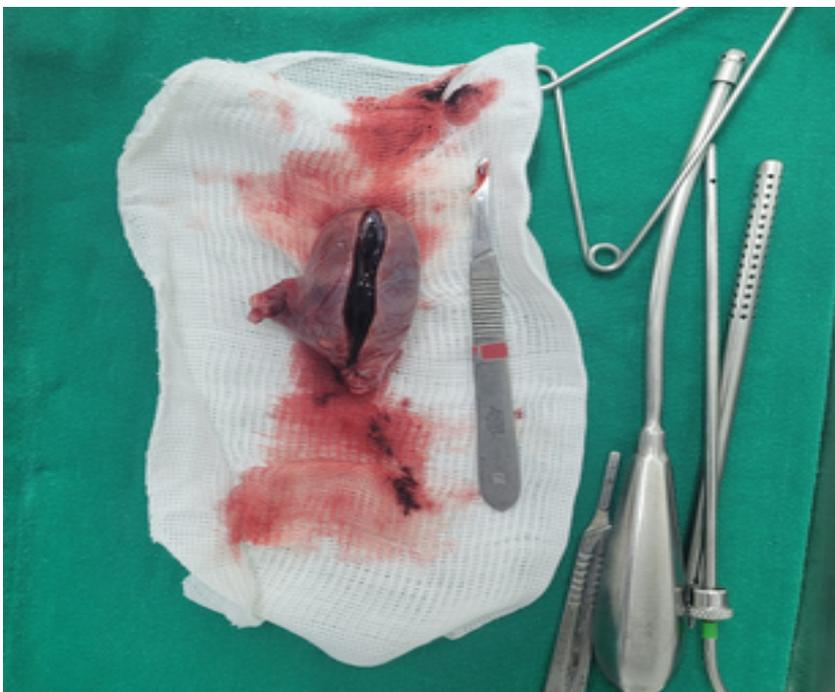

PEÇA CIRÚRGICA EVIDENCIANDO GÔNADA NECRÓTICA