

Figura 1: RM da pelve, corte sagital ponderada em T2 (A e B) demonstra formação expansiva sólido cística (setas vermelha), localizada no espaço pré sacral, deslocando anteriormente o útero (*) e bexiga (seta azul).

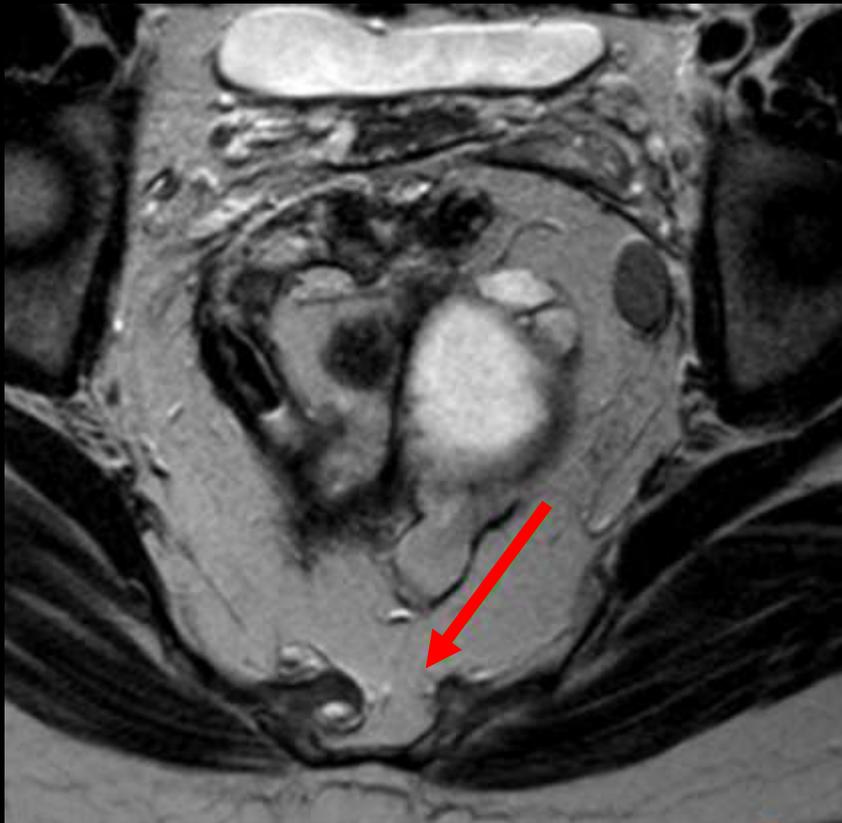

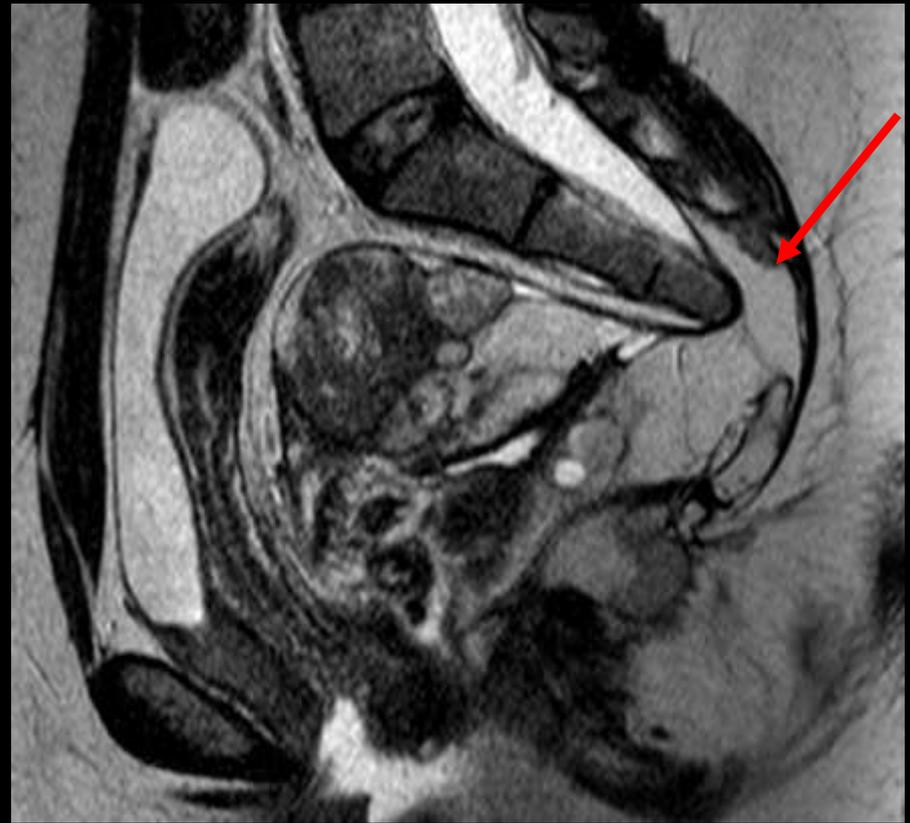

Figura 2: RM da pelve, corte axial (A) e sagital (B) ponderada em T2, demonstrando disrafismo sacral (seta vermelha).

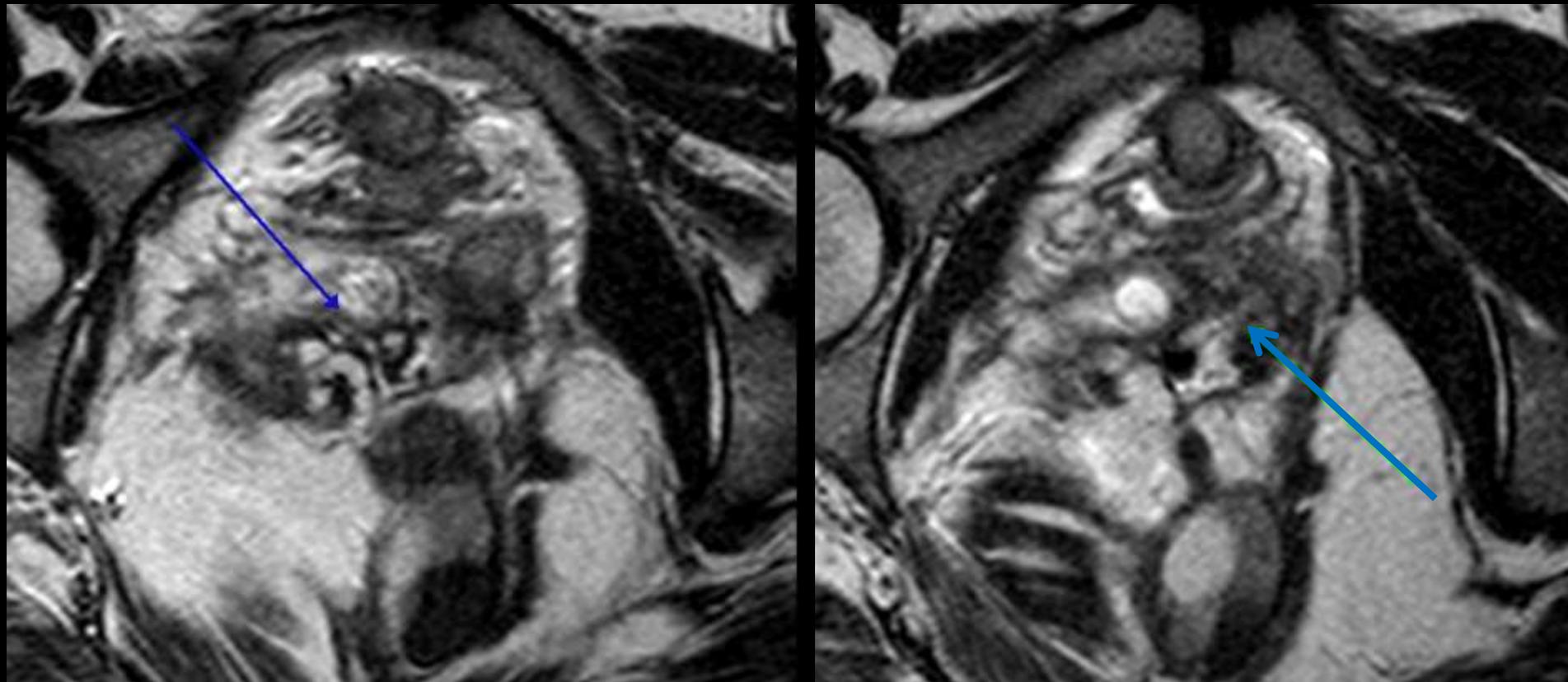

Figura 3: RM da pelve corte axial ponderada em T2 (A e B) demonstra fistula anal complexa se dirigindo pro espaço pré sacral (seta azul).