ACABOU O REPELENTE! O PAPEL DO RADIOLOGISTA NO CONTEXTO DE EPIDEMIA DE DENGUE – UM ENSAIO PICTORIAL

- Arbovirose da família dos flavivírus, transmitida principalmente pelo *Aedes Aegypti*;
- Nas últimas duas décadas houve um aumento significativo dos seus casos no mundo, afetando milhões de pessoas, especialmente no Brasil;
- Em 2024, foi iniciada a vacinação da dengue pelo SUS, ao mesmo tempo que houve uma ampliação nos números de casos e de mortes relacionada à dengue;
- Ela apresenta um espectro clínico amplo, podendo apresentar quadros de choque hipovolêmico;
- Seus principais achados radiológicos são: espessamento difuso parietal da vesícula biliar, ascite e hepatomegalia. Achados incomuns de outras serosites e hemorragia abdominal
- O radiologista contribui com o diagnóstico da doença, através da ultrassonografia e da tomografia computadorizada, e pode auxiliar na detecção de complicações, possibilitando o tratamento precoce do paciente grave.

Achados ultrassonográficos da dengue

Manifestações mais comuns da dengue

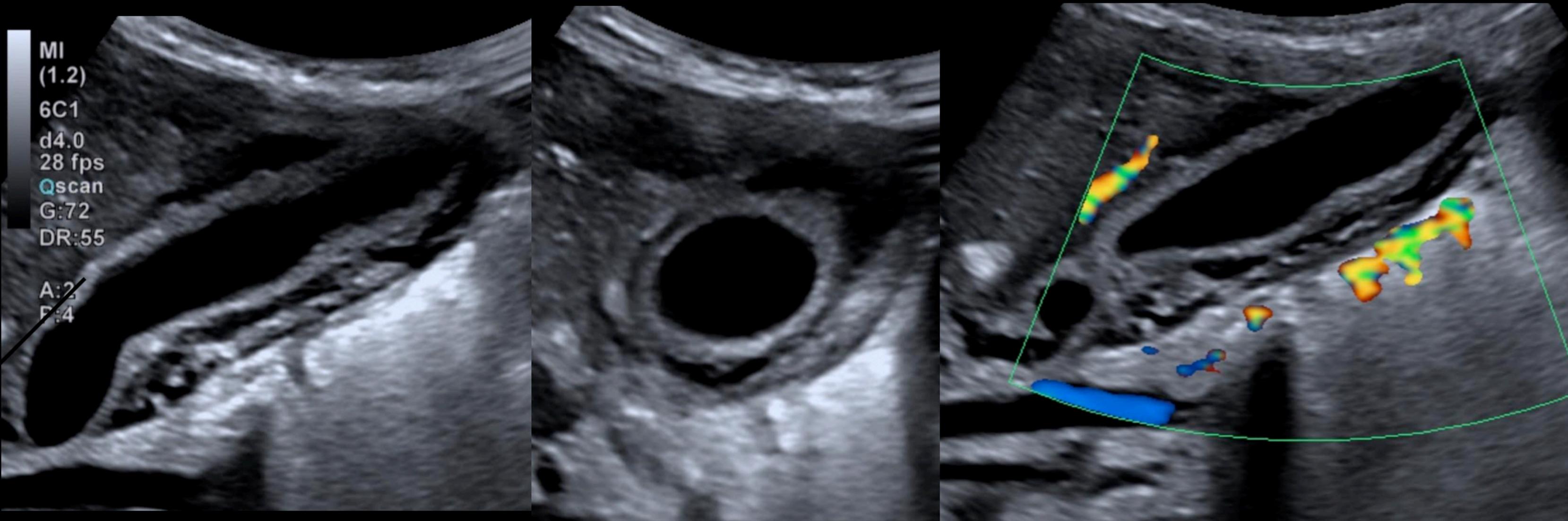

Espessamento parietal difuso da vesícula biliar

- Paciente feminina, com 6 anos de idade, veio á urgência com quadro de febre e elevação de transaminases.

Achados ultrassonográficos e tomográficos da dengue grave

Manifestações mais comuns da dengue



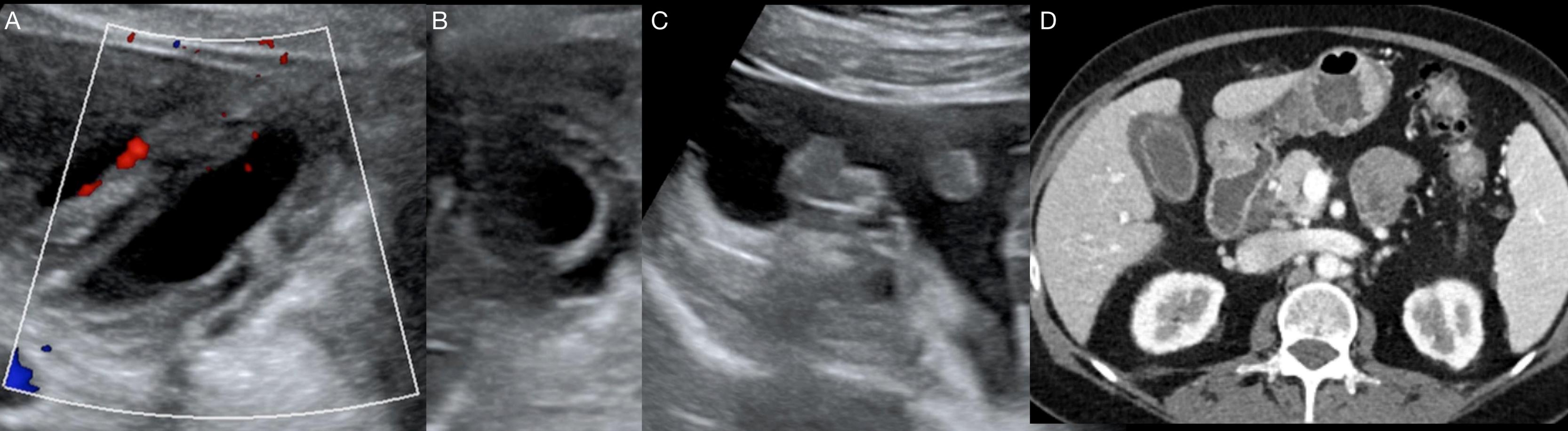

- Imagem A, B e C: espessamento parietal difusa da vesícula biliar, com derrame pericolecístico e ascite, em paciente feminina, com 33 anos de idade, internada com dengue e em investigação de ascite.
- Imagem D: espessamento parietal com derrame pericolecístico em paciente feminina, com 64 anos de idade, diagnosticado com dengue e apresentando dor abdominal intensa.

Achados ultrassonográficos da dengue grave

Manifestações mais comuns da dengue



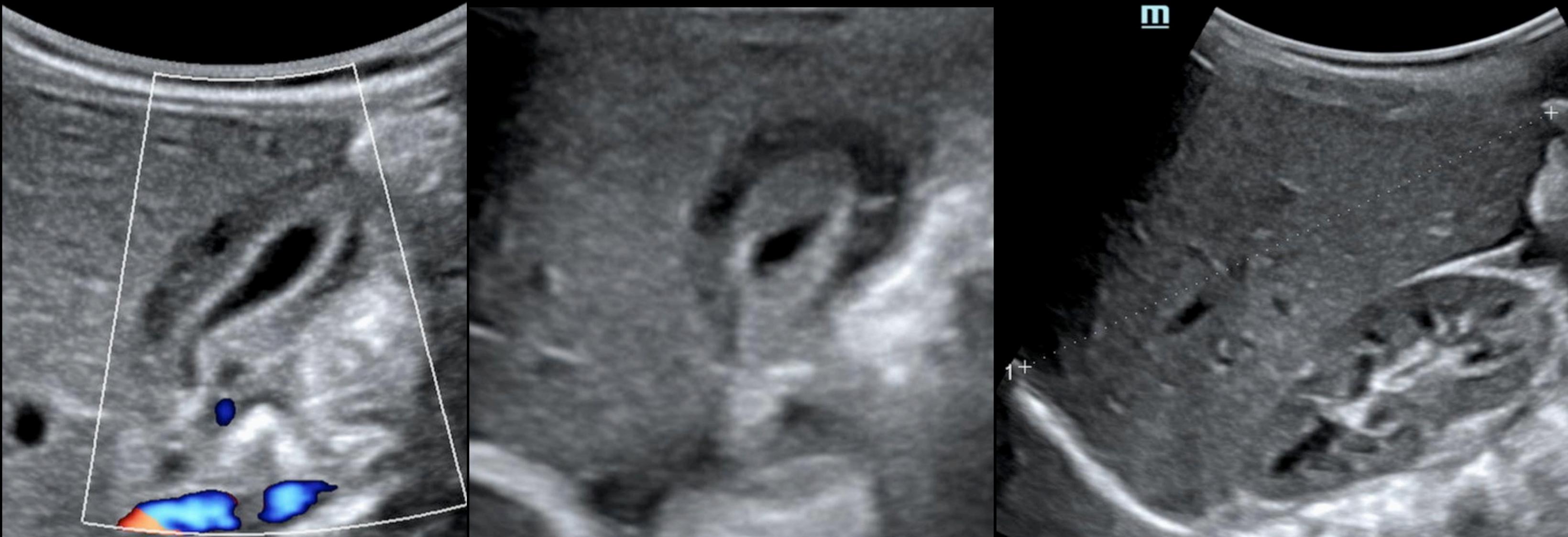

Espessamento parietal difuso da vesícula biliar, ascite e hepatomegalia

- Paciente masculino, com 9 meses de idade, diagnosticado com dengue.

Achados tomográficos da dengue grave

Manifestações incomuns da dengue



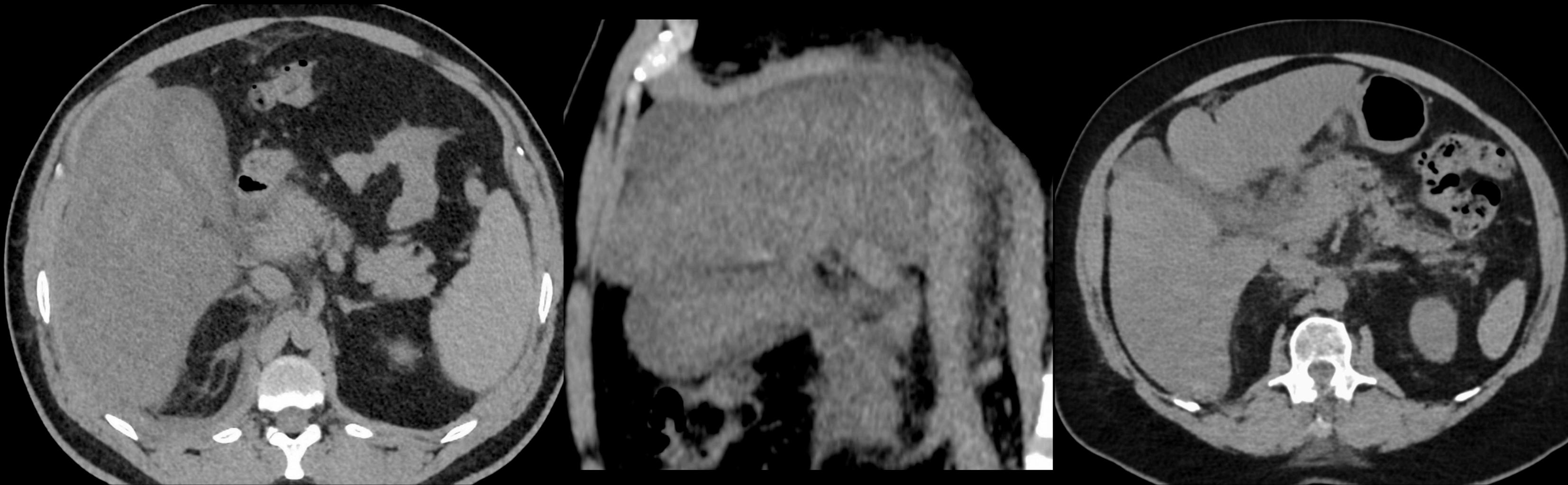

- Hematoma perihepatico em paciente feminina, com 46 anos de idade, diagnosticado com dengue e apresentando dor abdominal intensa.
- Pancreatite aguda em paciente feminina, 74 anos, com dengue de início recente