



1.

Figura 1. Tomografia computadorizada de abdome total sem contraste nos cortes axial (A), coronal (B) e axial (C), demonstrando na seta vermelha o teratoma, descrito como uma massa encapsulada, com fragmento cálcico anteriormente na periferia da lesão. A seta amarela aponta para o pâncreas, mais precisamente a cabeça/processo uncinado, onde está localizada a lesão. A seta azul está direcionada para o duodeno, adjacente ao teratoma.



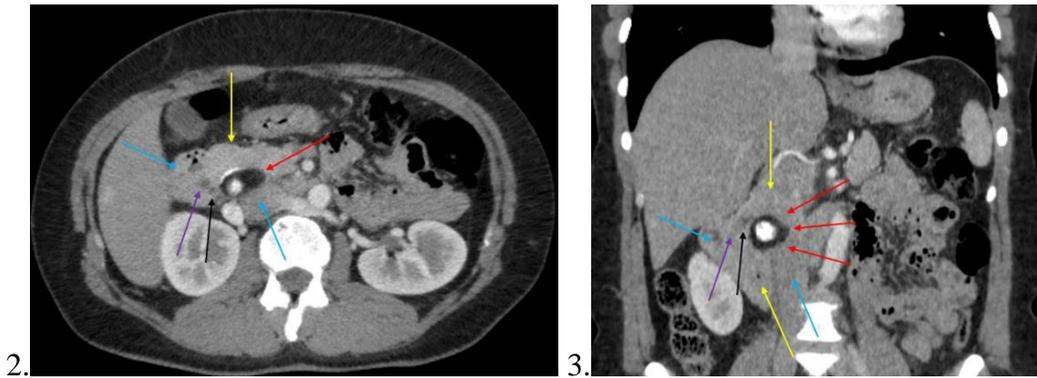

2.

3.

Figura 2 e 3. Tomografia computadorizada de abdome total após contraste demonstrando a relação anatômica do teratoma com as estruturas adjacentes. Seta vermelha: teratoma, seta amarela: pâncreas, seta azul: duodeno, seta roxa: vias biliares e seta preta: ducto pancreático principal.