

RELATO DE CASO: FÍSTULA CÓLON-URETERAL

DADOS CLÍNICOS

Paciente sexo feminino, 43 anos, refere disúria, febre e dor no hipocôndrio direito há 8 dias.

Refere nefrectomia total à esquerda há 14 anos, pós acidente automobilístico.

ACHADOS DE IMAGEM

- NEFRECTOMIA ESQUERDA
- DISCRETO NEFROGRAMA
ESTRIADO À DIREITA
(PIELONEFRITE AGUDA).



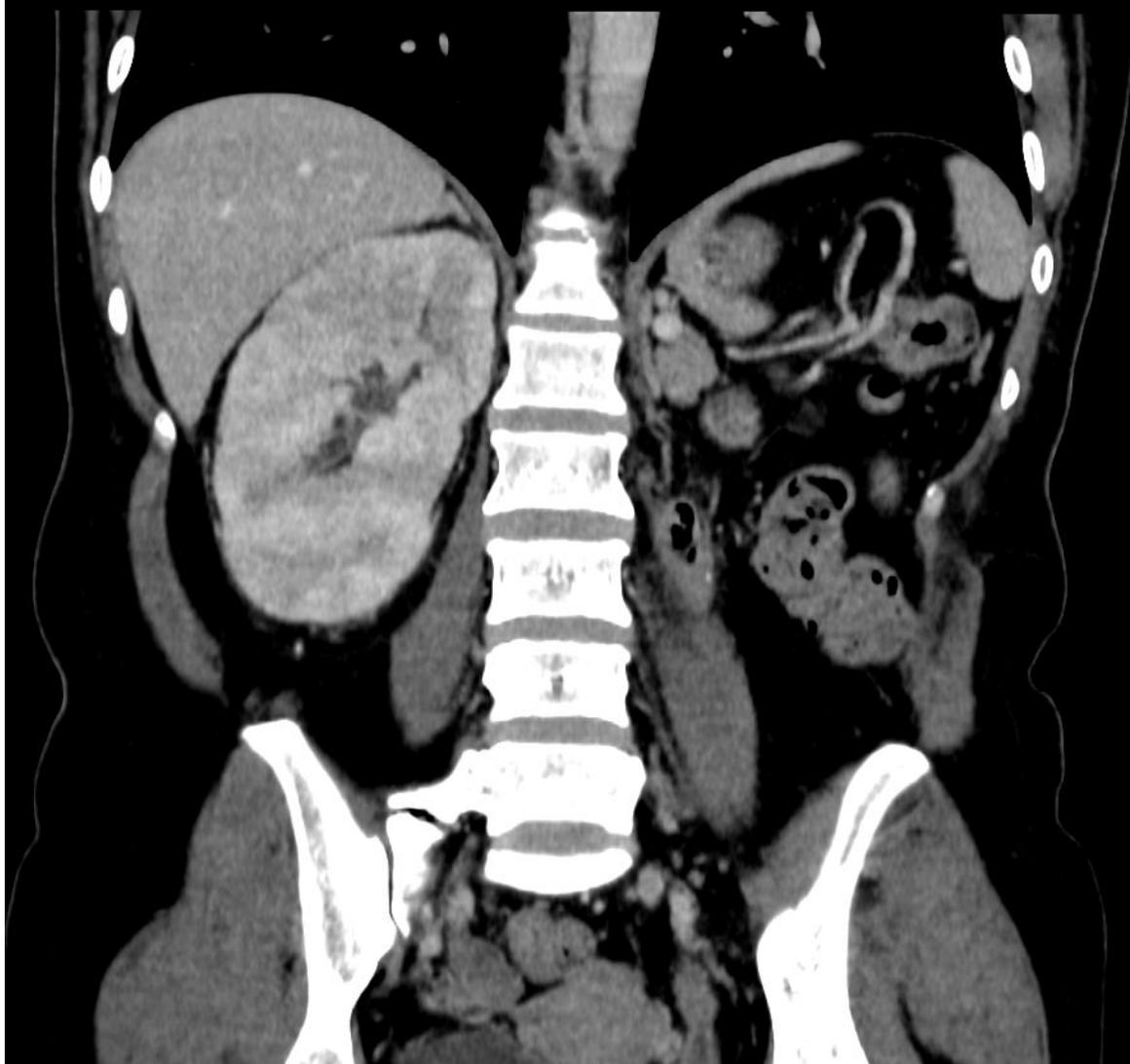

ACHADOS DE IMAGEM

FÍSTULA
CÓLON-URETERAL
ESQUERDA



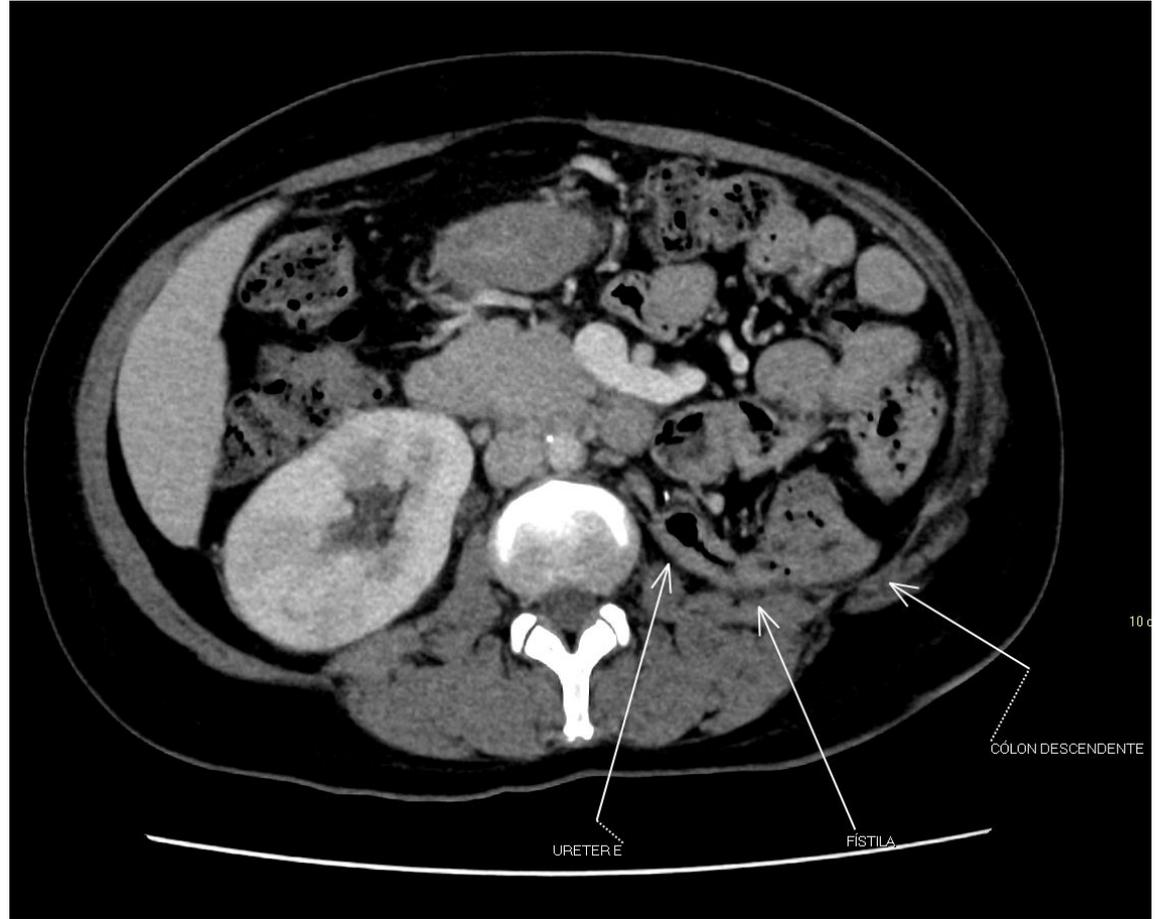

Achados de Imagem

PRESENÇA DE FECALIZAÇÃO NO
URETER ESQUERDO

